

Gastritis Typ B

Histologie

Luminal betonte Entzündung mit lymphozytärem und plasmazellulärem Entzündungsinfiltrat untermischt mit segmentkernigen neutrophilen Granulozyten (Magencorpus-Schleimhaut, erkennbar an den Belegzellen).



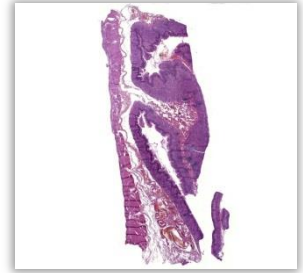

Ursachen

Bakteriell:

Helicobacter-pylori (HP) = spiralförmiges Bakterium, das nicht-invasiv im gastralen Schleim lebt.
Sonderform: Typ B-Gastritis durch Helicobacter heilmanii.

Pathologie

Lokalisation

Magenantrum > Magencorpus (aber auch beides: Typ B-Pangastritis).

Klinik

Magenulcus, Duodenalulcus, Dyspepsie.

Folgekrankheiten

Magenkarzinom, Magenlymphom (malignes extranodales Marginalzonen-B-Zell-Lymphom vom MALT-Typ; MALT = mucosa associated lymphoid tissue).

Therapie

Protonenpumpeninhibitoren, Eradikation mit Antibiotika.